

# 七旬老人乳腺癌术后突发青光眼，多学科协作守护光明

■ 黄玉婷

本以为只是个普通体检，没想到经历了这样一场健康考验。70 岁的张奶奶（化名）回忆起这两个月的经历感慨万千，在最近一次体检中，一向身体硬朗的她被查出左乳结节，经外院超声提示为 4C 类，这个看似平常的发现，开启了她与病魔抗争的特殊历程。

面对这个不痛不痒却暗藏风险的肿物，张奶奶来到甲乳外科主任、主任医师何志贤的门诊。经过精细的乳腺钼靶、穿刺活检等系统检查，何志贤团队高度怀疑为恶性肿瘤，建议尽快手术。

“别担心，我们现在治疗乳腺癌的技术很成熟。”手术台上，何志贤带领团队为张奶奶实施了单侧乳腺改良根治术。术中冰冻病理结果证实了最初的判断——浸润性癌。在两个多小时的手术中，医生们完整切除了肿瘤，并进行了规范的淋巴结清扫，手术过程顺利。

转入病房后，护理团队在陈佳护士长带领下给予了患者无微不至的照护。然而，就在大家以为最困难的阶段

已经过去时，张奶奶突然出现剧烈头痛、恶心呕吐，右眼疼痛伴视力模糊。值班医生迅速启动多学科会诊机制，神经内科、眼科专家火速赶到病房。

“当时患者右眼结膜充血，角膜水



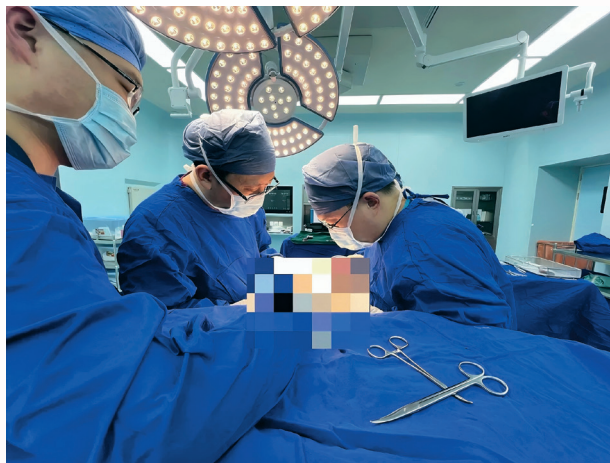

右二为主任医师何志贤